ESTUDIO DE CASO

Veneers makeover con Unica Proximal

Por cortesía del Dr. Cristian Scognamiglio y Dr. Alessandro Perucchi,

Suiza

© Created by Polydentia SA – 2024

Dr. Cristian Scognamiglio & Dr. Alessandro Perucchi, Suiza



Cristian Scognamiglio
DDS, experto en estética dental

Graduado con honores por la Universidad de Varese (Italia) en 2018.
Desde 2020, el Dr. Scognamiglio trabaja en la clínica del Dr. Perucchi en Mendrisio, Suiza. Participa como investigador y ponente en diversos congresos nacionales e internacionales, desde 2022 es líder de opinión de Polydentia SA.
Es miembro de las sociedades profesionales SSO, DDS, EAO e ITI.



Alessandro Perucchi
DDS, especialista en cirugía oral.

El Dr. Perucchi se licenció en Odontología en 2005 en Berna. En 2011 obtuvo el título de especialista SSO en cirugía oral. En 2012 abrió su propia clínica dental en Mendrisio. Desde 2007 imparte clases en universidades y cursos de formación en Suiza y Europa. Es autor de varias publicaciones científicas.
Es miembro de las sociedades profesionales SSO, EAO, miembro ITI y fundador de MINEC y DDS.

producto utilizado

Los productos Polydentia utilizados en este caso clínico son:



Unica proximal

Matrices anteriores

Veneers makeover con Unica Proximal

Informe clínico

Un paciente acudió a nuestra consulta para la restauración de múltiples lesiones cariosas en la región anterior.

Tras un análisis preliminar, identificamos varias lesiones interproximales en los incisivos centrales y laterales.

El siguiente caso clínico ilustra el procedimiento directo paso a paso utilizando las matrices anteriores Proximal de Polydentia.

01



Situación preoperatoria que evidencia múltiples lesiones cariosas en 11D, 12M, 21D y 22M. El incisivo lateral 22 estaba comprometido tanto mesial como distalmente, requiriendo una restauración extensa.

02



Vistas laterales de la situación preoperatoria.

03



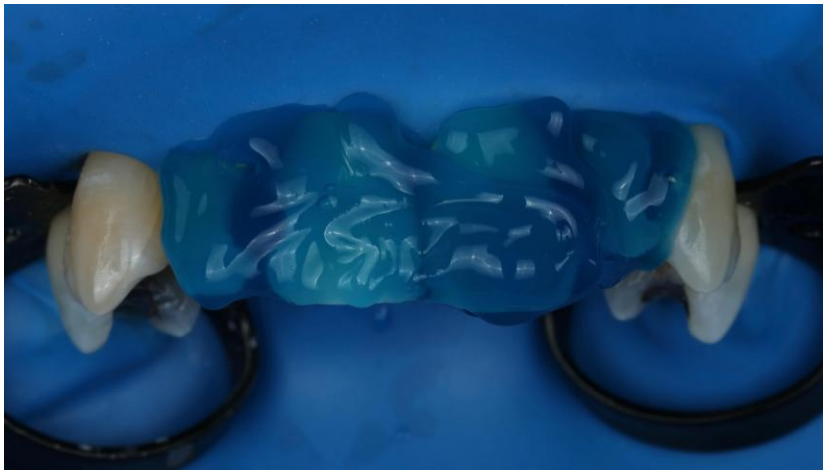
El cuadrante después de la colocación del dique de goma, la eliminación de las lesiones cariosas, la limpieza y la desinfección.

04



Vista oclusal del cuadrante después de la preparación.

05



Gel grabador

06



Se colocaron matrices Unica proximal anterior en 12M, 11M, 11D, 21M, 21D, 22M y 22D. Su forma especialmente diseñada proporciona buena visibilidad y acceso al área de trabajo, así como estabilidad, permitiendo un contorno proximal preciso y eliminando la necesidad de cuñas.

07



Vista oclusal con las matrices colocadas.

08



Vista frontal después de la restauración directa con composite, antes del pulido.

09



Restauración completada, enfoque en los incisivos 21 y 22 antes del pulido.

10



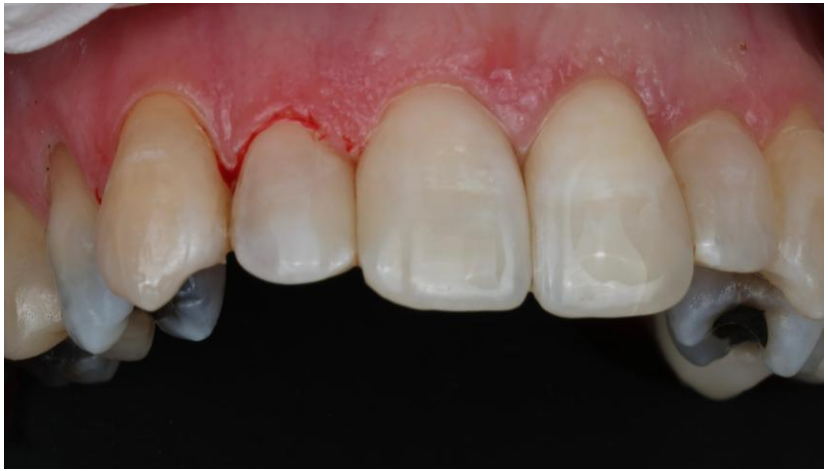
Restauración completada, enfoque en los incisivos 11 y 12 antes del pulido.

11



El resultado final después del pulido.

12



El resultado final después del pulido, con enfoque en los incisivos 11 y 12.

13



El resultado final después del pulido, con enfoque en los incisivos 21 y 22

14



El resultado final después del pulido, vista oclusal.

Veneers makeover con Unica Proximal

Conclusión

Unica Proximal es una solución inteligente para las restauraciones directas estéticas y funcionales de los dientes anteriores en el día a día.
Diseñada para adaptarse de manera óptima a los dientes anteriores, proporciona mejor visibilidad y acceso al campo operatorio que otras soluciones, como las matrices seccionales posteriores.

En este caso clínico, Unica Proximal demostró ser la solución ideal para restaurar cuatro dientes en una sola cita.
Además, optar por una restauración directa en lugar de soluciones indirectas alternativas permite que los pacientes se vayan con una sonrisa más natural y “personal” a un precio asequible.

Caso clínico cortesía del Dr. Cristian Scognamiglio, Dr. Alessandro Perucchi, Suiza

polydentia
swiss manufacture

MKTG-0170-CC-EN REV 00 11.2024 © Polydentia SA, 2024. All rights reserved. Polydentia, the Polydentia logotype and all other trademarks are, if nothing else is stated or is evident from the context in a certain case, trademarks of Polydentia. Product images are not necessarily to scale. Disclaimer: Some products may not be available for sales in all countries. Please contact the local Polydentia distributors (www.polydentia.ch/en/distributors/) for current product assortment and availability. The mentioned Polydentia products are for professional use only. Not all medical devices used during the case are Polydentia devices. Full procedure is not shown. Certain sequences have been cut. Please refer to applicable IFUs, where available, for full instructions. Polydentia is a medical device manufacturer and does not dispense medical advice. Polydentia does not take any liability for any injury or damage to any person or property arising from the use of this clinical case. This clinical case is not intended to recommend any measures, techniques, procedures or products, or give advice, and is not a substitute for medical training or your own clinical judgement as a healthcare professional. Viewers should never disregard professional medical advice or delay seeking medical treatment because of something they have seen in this clinical case. The opinions expressed are those of the doctor. Clinicians should use their own professional judgment in treating their patients. Individual patient outcomes may vary.

thanks for your attention!

Contact us

Via Cantonale 47, 6805 Mezzovico-Vira, Switzerland

info@polydentia.ch

www.polydentia.ch

Follow us

facebook.com/polydentia

@polydentia

www.youtube.com/user/POLYDENTIASA

polydentia
swiss manufacture